



- Lié comme chez l'adulte à Human Papilloma Virus,
- Contamination manuportée par les parents, contamination lors de l'accouchement,
- Cas particulier de l'enfant : possibilité d'autocontamination par des verrues cutanées,
- Très rarement de transmission sexuelle : à rechercher mais toutes les situations ne sont pas forcément synonyme d'abus.

Éléments clés

- Même aspect que chez l'adulte sous la forme d'une ou plusieurs petites lésions blanchâtres ou rosées, de petite taille, papillomateuses, souvent exophytiques,
- Lésion condylomateuse périanale +- périgénitale,
- Peut être associée à des verrues dans d'autres localisations.



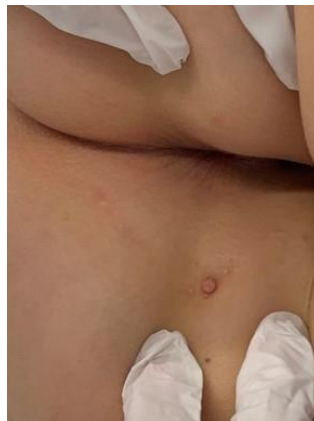

Condylomes de la fesse
chez l'enfant

Gravité

- Aucune.

Examens complémentaires

- Aucun sauf extensif/ résistant au traitement médical : recherche d'une immunodépression.

👉 Grandes lignes du traitement (difficile et non consensuel)

- ✓ Imiquimod possible chez l'enfant, en application locale
- ✓ En cas d'échec : cryothérapie, électrocoagulation
- ✓ Mesures d'hygiène avec linge de toilette réservé à l'enfant
- ✓ Prévention : vaccination par Gardasil 9, recommandé pour les filles et les garçons à partir de 11 ans