



- Entre 2 et 5 ans,
- Associée quasi constamment à une constipation, ou des efforts de poussée,
- A ne pas confondre avec la pathologie hémorroïdaire, exceptionnelle chez l'enfant.

### Éléments clés

- Aucun symptôme,
- Dilatation veineuse bleutée, molle, non hémorragique,
- Au niveau de la marge anale uniquement,
- Gonfle et devient visible lors des efforts de poussée, des pleurs et disparaît ensuite.



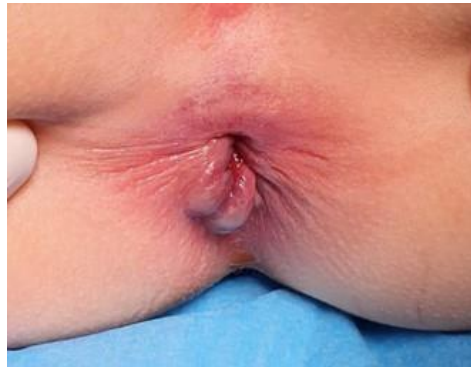

Dilatation veineuse marginale de l'enfant

### Gravité

- Aucune,
- Ne présage pas de l'apparition d'une pathologie hémorroïdaire ultérieure.

### Examens complémentaires

- Aucun.

### 👉 Grandes lignes du traitement (difficile et non consensuel)

- ✓ Mesures d'hygiène défécatoire : arrêter les efforts de poussée, bonne installation de l'enfant sur les toilettes avec un marchepied pour surélever les jambes, engager l'enfant à aller à la selle quotidiennement
- ✓ Si constipé, ou efforts de poussée importants, régularisation du transit : Macrogol
- ✓ Absence d'intérêt des topiques